

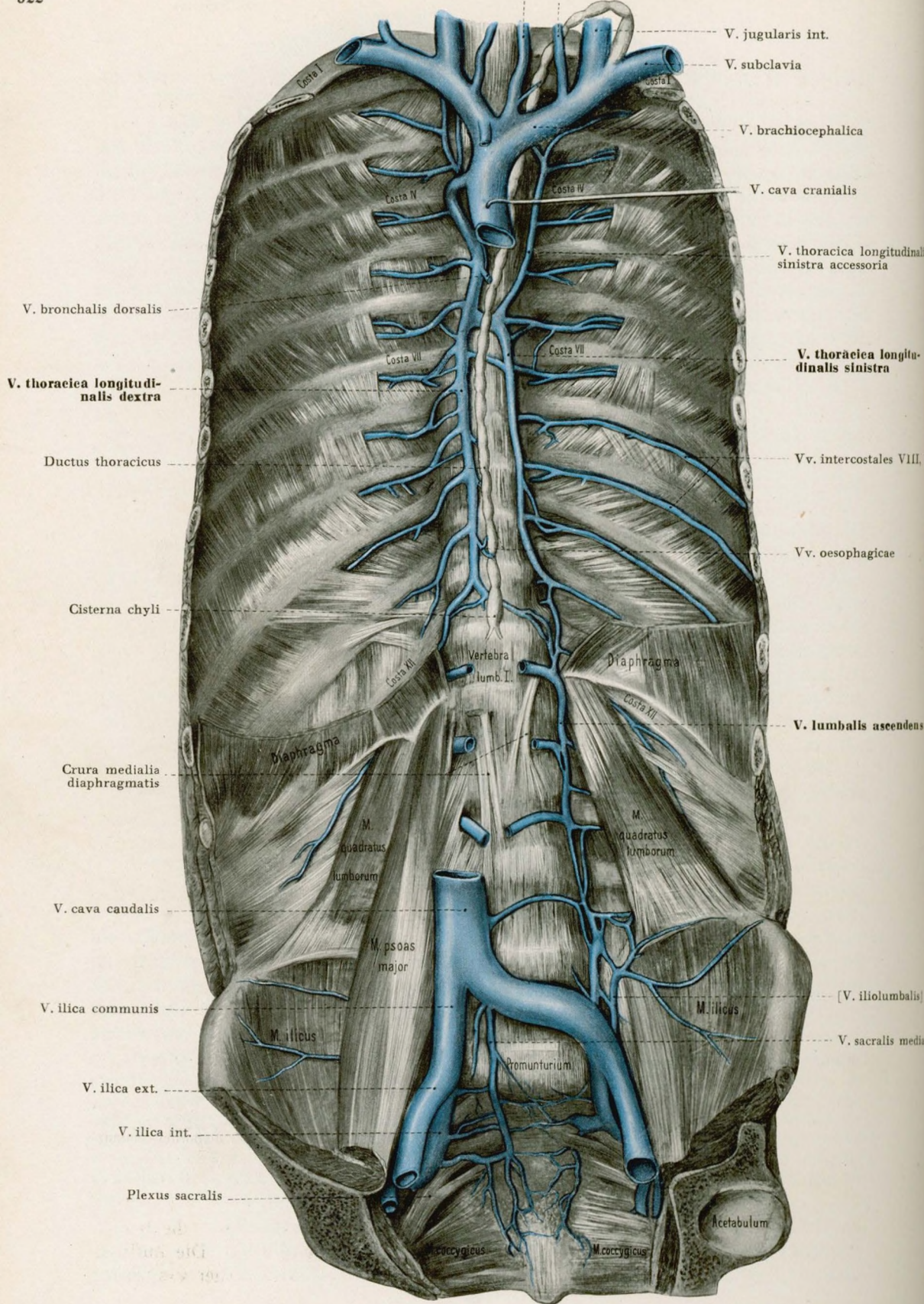


Abb. 573. Venae thoracicae longitudinales mit ihren Verbindungen; Ductus thoracicus.  
(Fr. Kopsch praep., Fr. Frohse del.)