

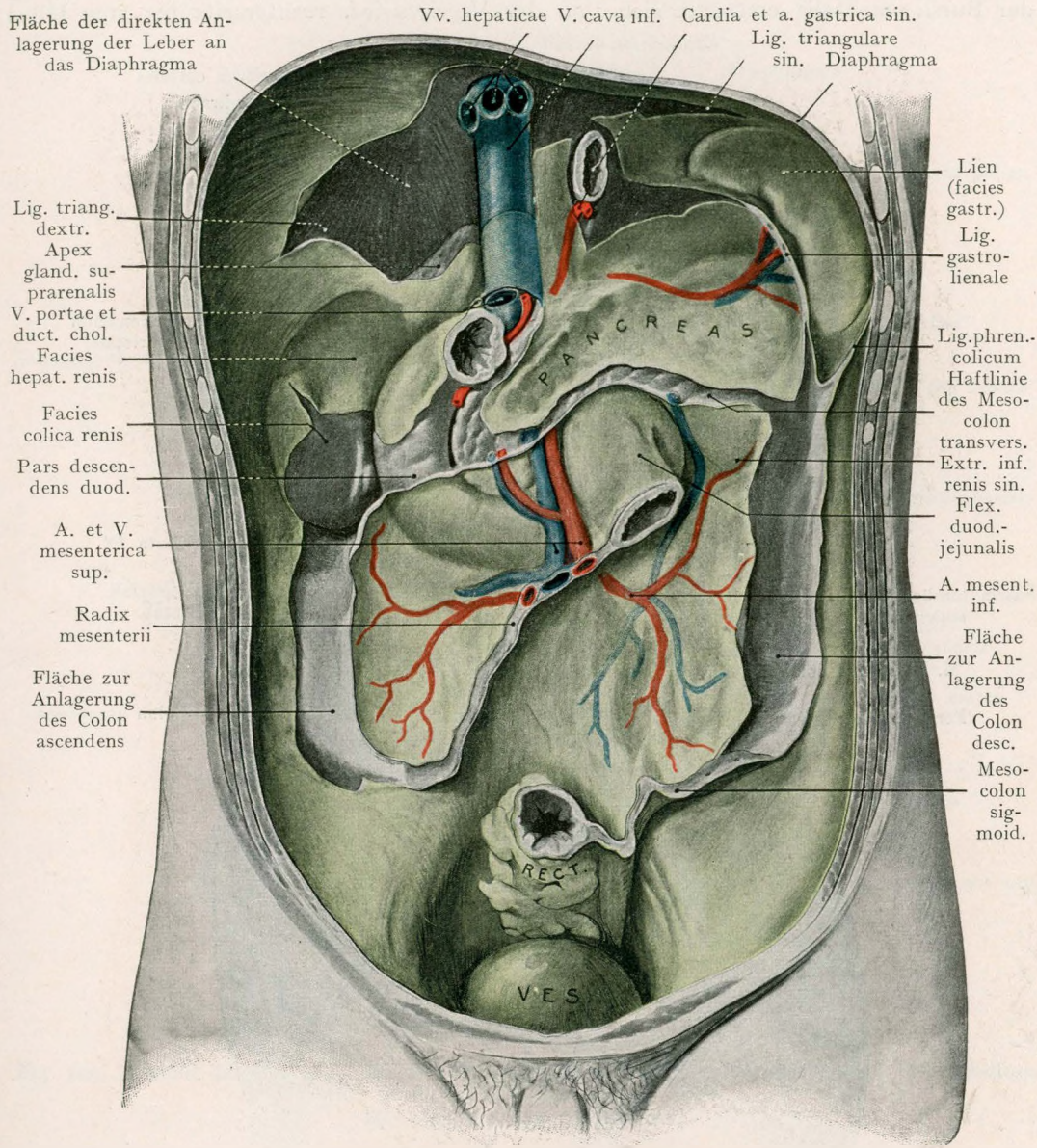


Fig. 397. Verlauf des Peritoneum an der hinteren Bauchwand nach Entfernung des Dün- und Dickdarms, der Leber und des Magens.

Formolpräparat. 21-jähriger Mann.

Einzelnes nach dem Hisschen Gipsabguss.