

Lig. falciforme hepatis

Costa VII

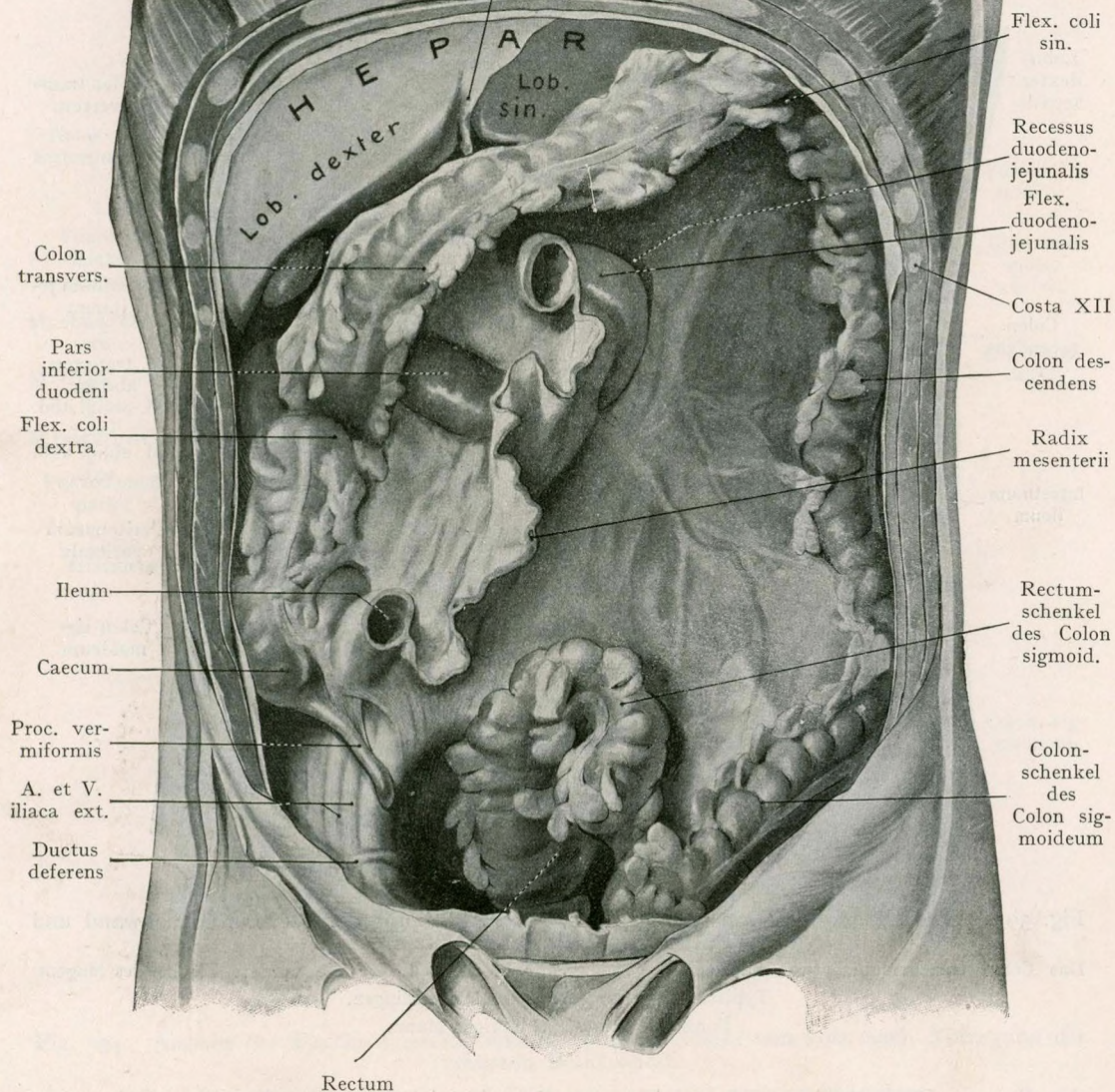

Fig. 396. Situs viscerum abdominis nach Entfernung des ganzen Dünndarms.
 Die vordere Fläche des Magens wird von dem nach aufwärts geschlagenen Colon transversum bedeckt.
 Formolpräparat, 21-jähriger Mann.