

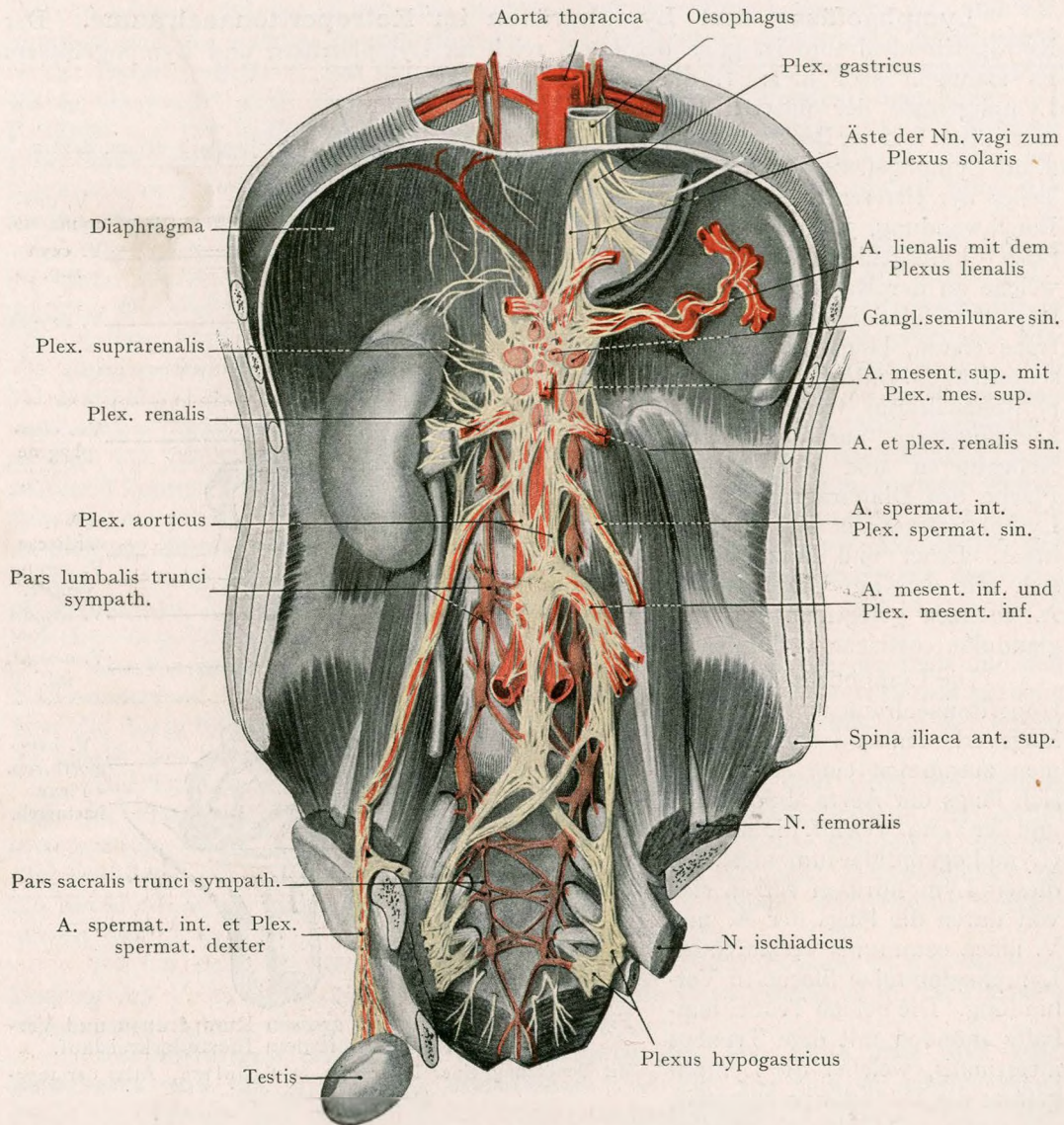


Fig. 390. Topographie der sympathischen Grenzstränge und der sympathischen Geflechte in der Bauch- und Beckenhöhle.

Sympathische Geflechte gelb, Grenzstrang braun.

Nach L. Hirschfeld und J. B. Lévillé, *Traité et iconographie du système nerveux*, 2 éd. Paris 1866.