

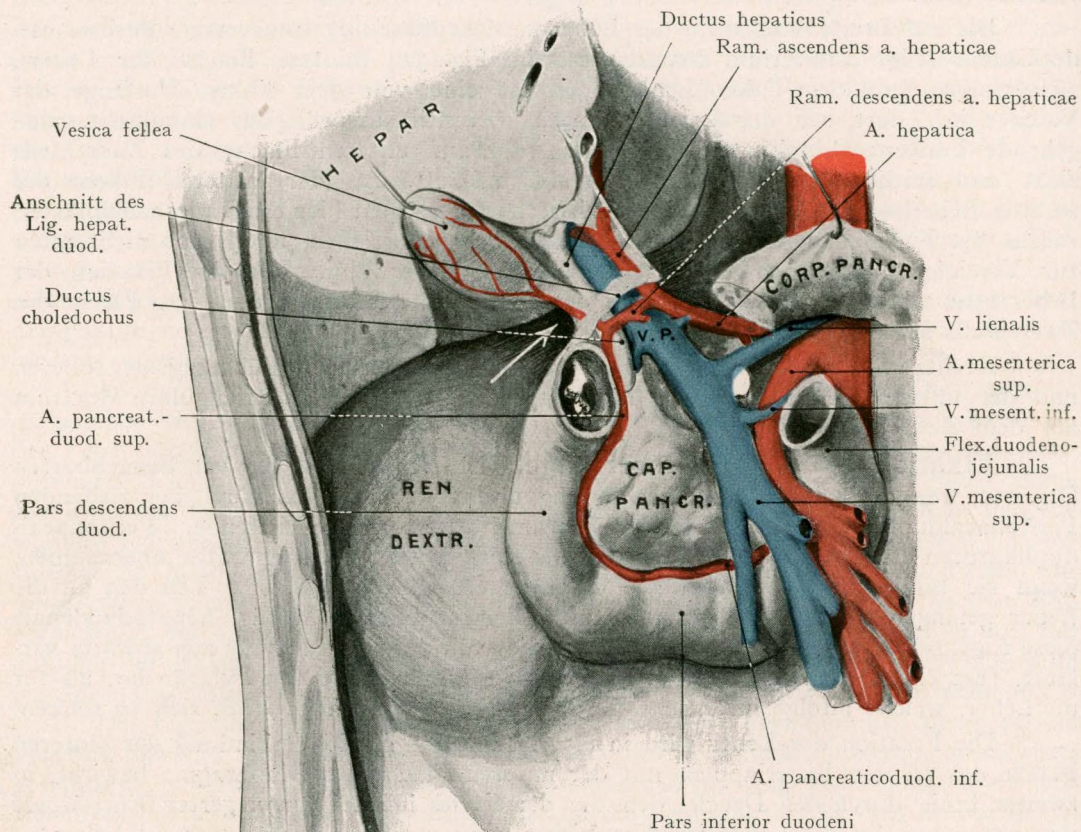


Fig. 327. Topographie des Lig. hepatoduodenale und der V. portae.
 Ein Teil des Pankreaskörpers ist abgetragen worden. Der Pfeil gibt das Foramen epiploicum an.
 V. P. V. portae.

Nach einem Formolpräparate.