

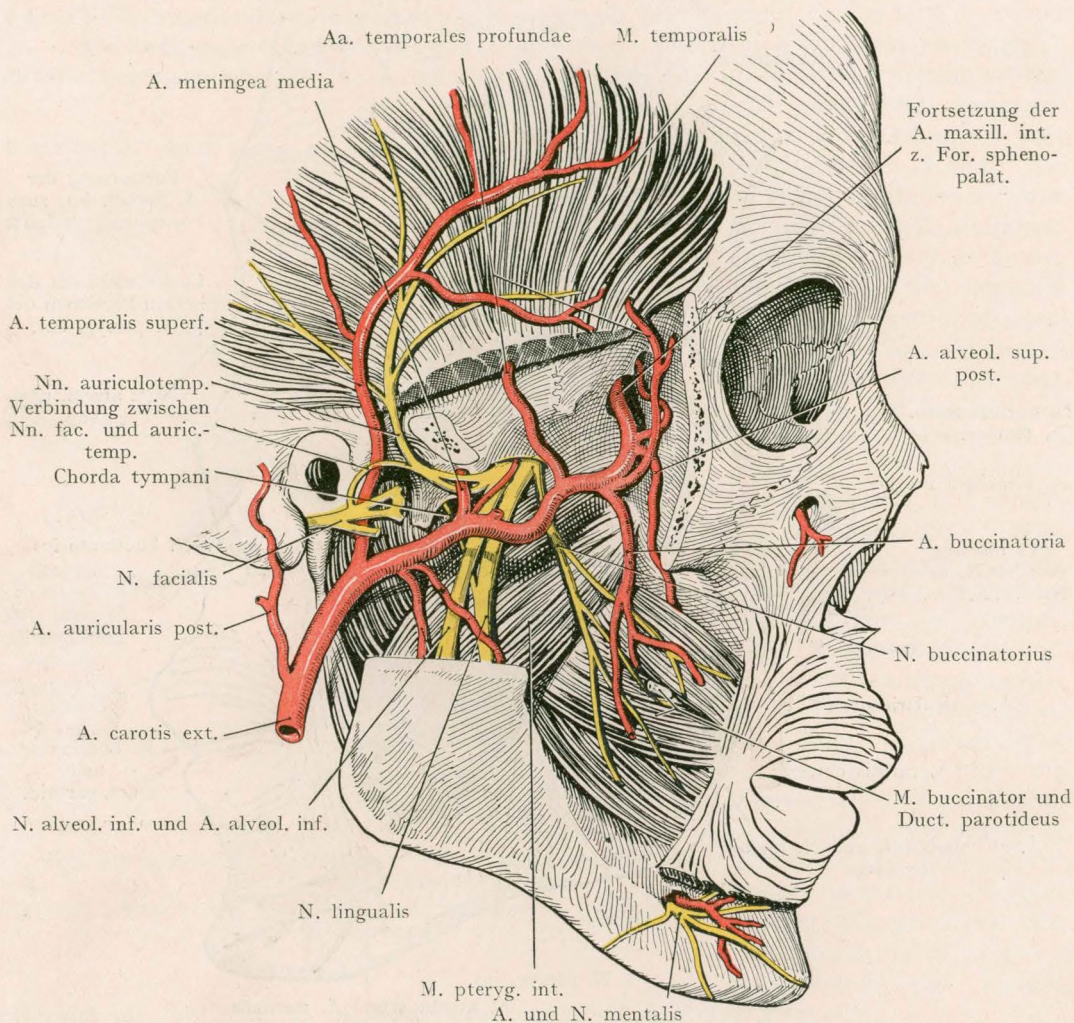


Fig. 119. Topographie der A. maxillaris int. und der Zweige des N. mandibularis nach Entfernung des Jochbogens, des Unterkieferastes und des M. pterygoideus ext. dargestellt.