

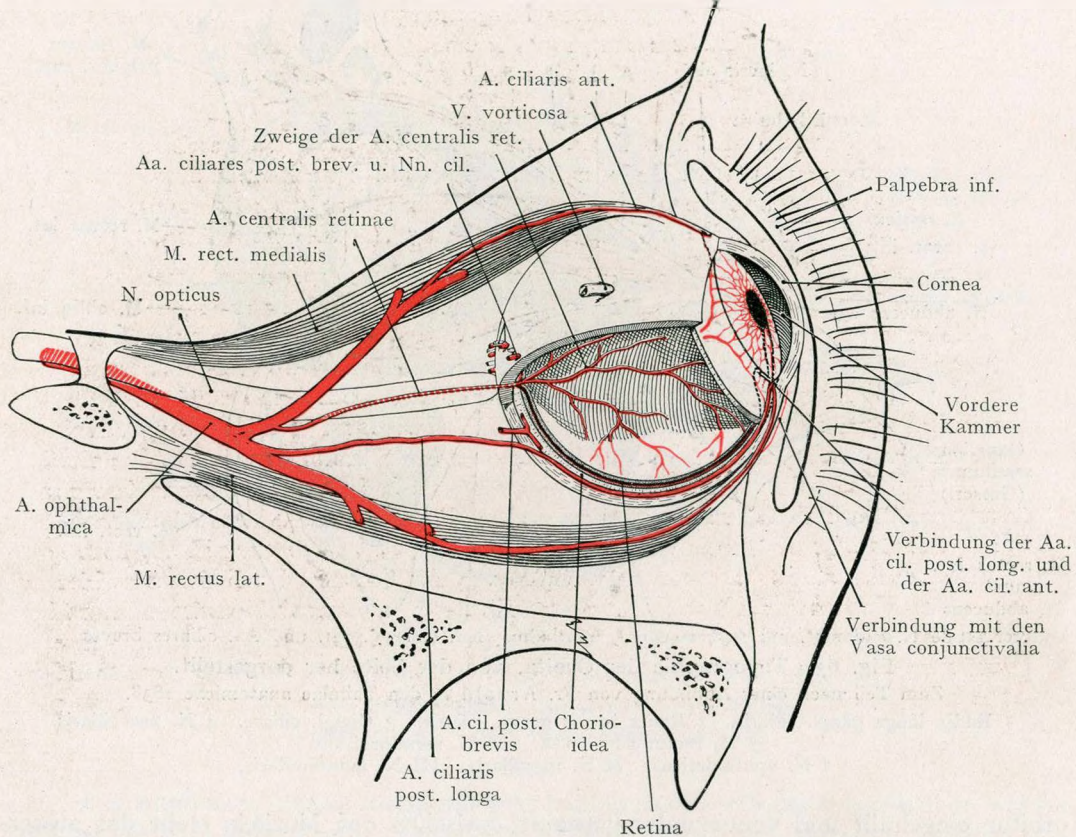


Fig. 64. Schema der arteriellen Versorgung des Bulbus. (Horizontalschnitt.)
Mit Benutzung der Figur von Leber. (Graefe und Saemisch, Handbuch der Augenheilkunde, Band I.)