

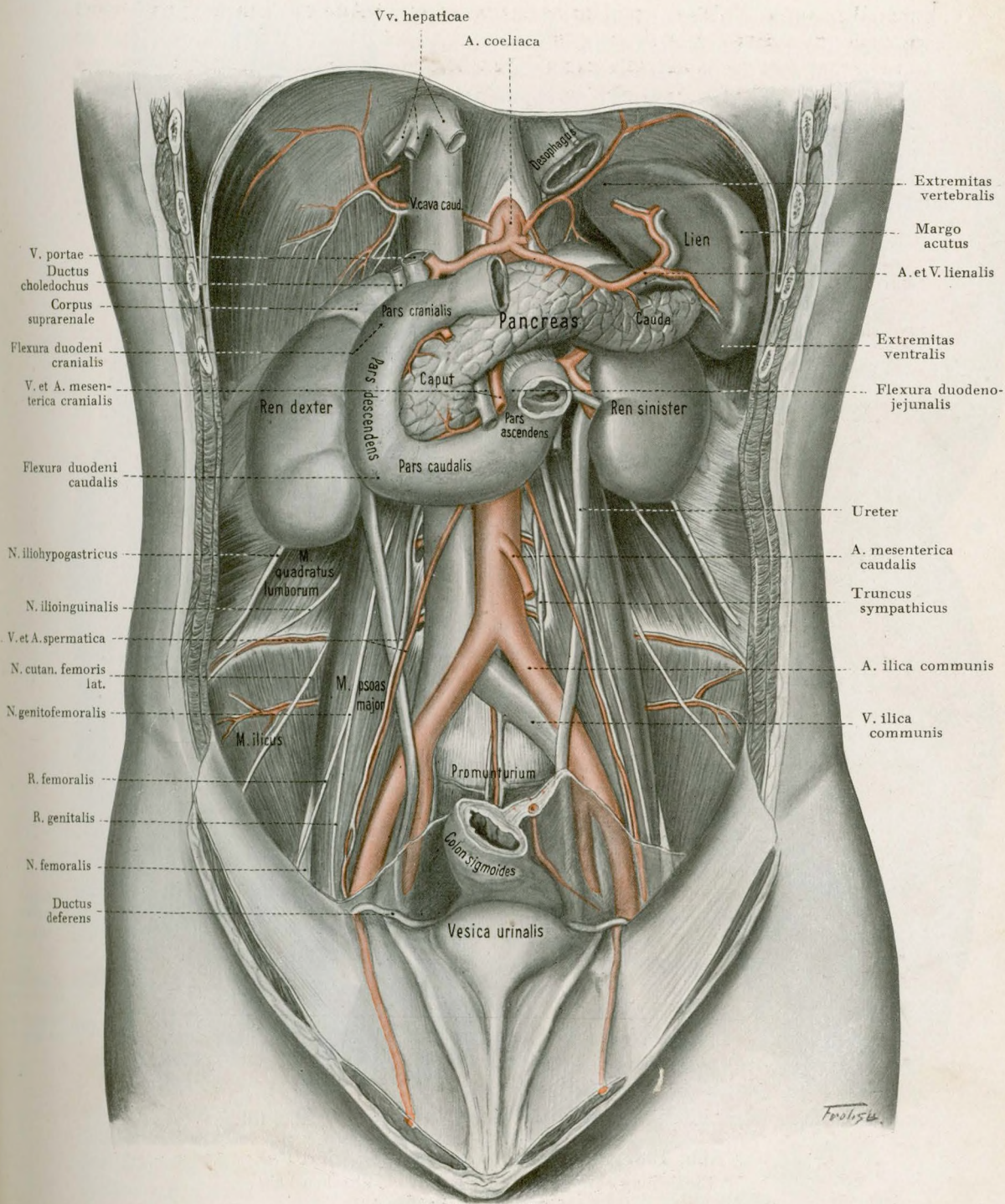


Abb. 189. Duodenum, Pankreas, Milz und die Organe der dorsalen Bauchwand in situ.
(Fr. Kopsch praep., Fr. Frohse del.)