

Tafel 9

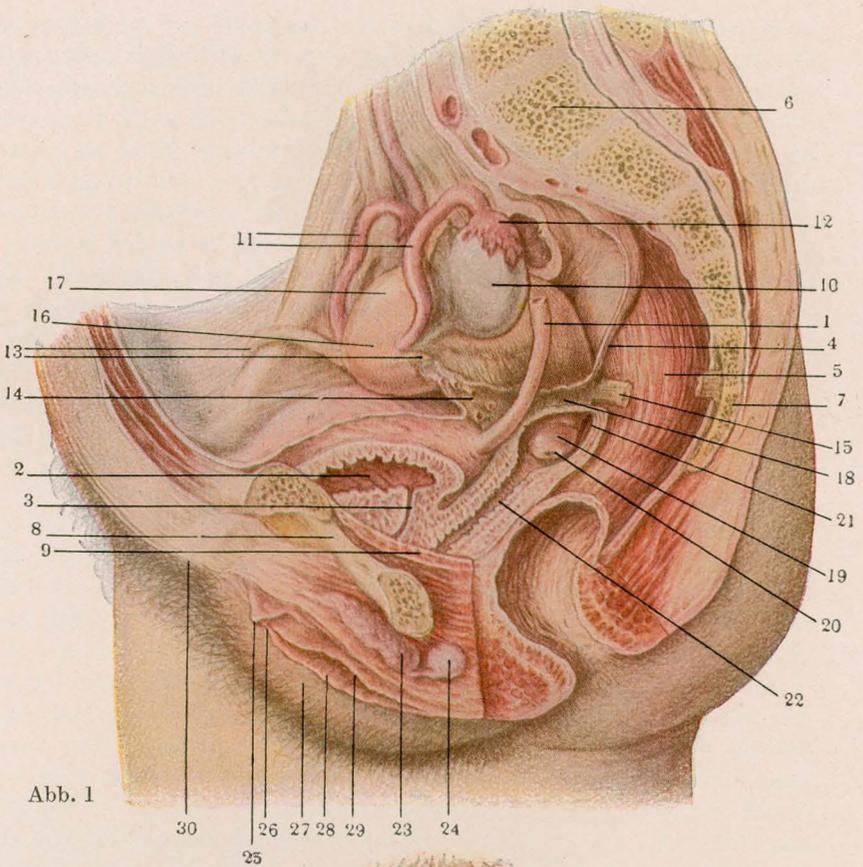

Abb. 1

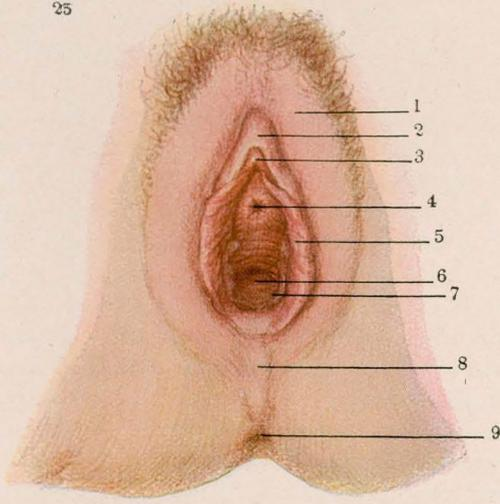

Abb. 2

Abb. 1: Beckenorgane des Weibes (die linke Beckenwand ist größtenteils weggenommen, Scheide und Harnblase teilweise abgetragen, ebenso die linke große Schamlippe entfernt); 1. Harnleiter, 2. Harnblase, 3. Harnröhre, 4. Bauchfell, 5. Mastdarm, 6. Kreuzbein, 7. Steißbein, 8. Schambein, 9. Muskulatur des Beckenbodens, 10. Eierstock, 11. Eileiter, 12. Eileitertrichter (Ampulle), 13. rundes Mutterband, 14. breites Mutterband (durchschnitten), 15. hinteres Mutterband (durchschnitten), 16. Gebärmuttergrund, 17. Gebärmutterkörper, 18. Gebärmutterhals, 19. Scheidengewölbe, 20. äußerer Muttermund, 21. Scheidengewölbe, 22. Scheide, 23. Vorhofzwiebeln, 24. Vorhofsdrüse, 25. Kitzlervorhaut, 26. Kitzler, 27. große Schamlippe, 28. kleine Schamlippe, 29. Eingang zum Scheidenvorhof, 30. Schamberg. — Abb. 2: Äußere weibliche Geschlechtsteile nach überstandenem Wochenbett; 1. große Schamlippe, 2. Kitzlervorhaut, 3. Kitzler, 4. Harnröhrenmündung, 5. kleine Schamlippe, 6. Scheidenöffnung, 7. Reste des Jungfernhäutchens, 8. Damm, 9. After.