

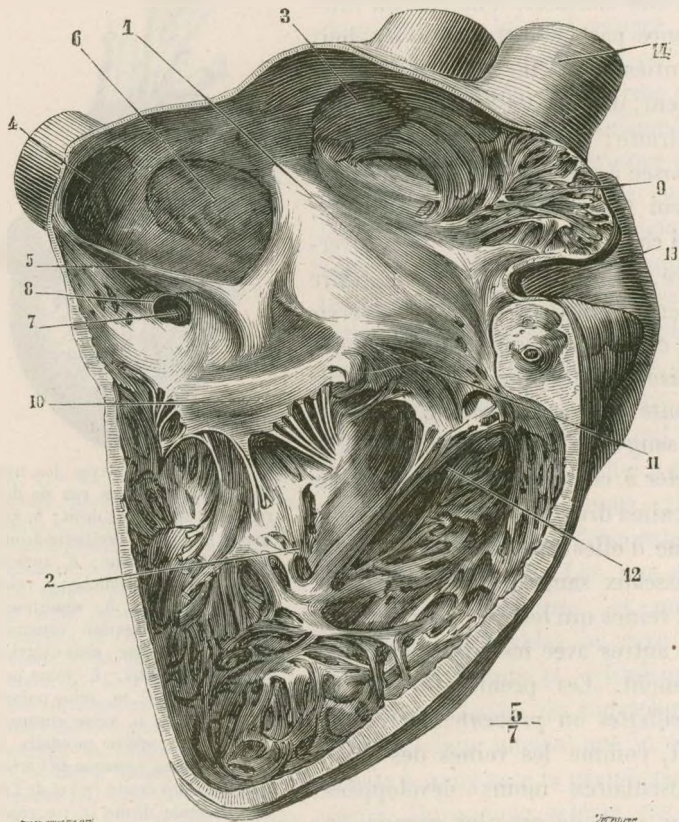


Fig. 5. — Surface interne de la moitié droite du cœur dont la paroi extérieure a été enlevée au moyen d'une section verticale allant de la base à la pointe, ce qui permet de voir la cavité de l'oreillette et celle du ventricule. — 1, oreillette droite ouverte (le trait aboutit à la paroi presque tendineuse qui sépare l'oreillette droite de l'oreillette gauche); 2, paroi séparant le ventricule droit du ventricule gauche (on voit les nombreux cordons tendineux et les saillies musculaires qui naissent de la cloison); 3, ouverture de la veine cave supérieure; 4, ouverture de la veine cave inférieure; 5, prolongement membraneux attaché à cette ouverture et servant de