Fig. 18.



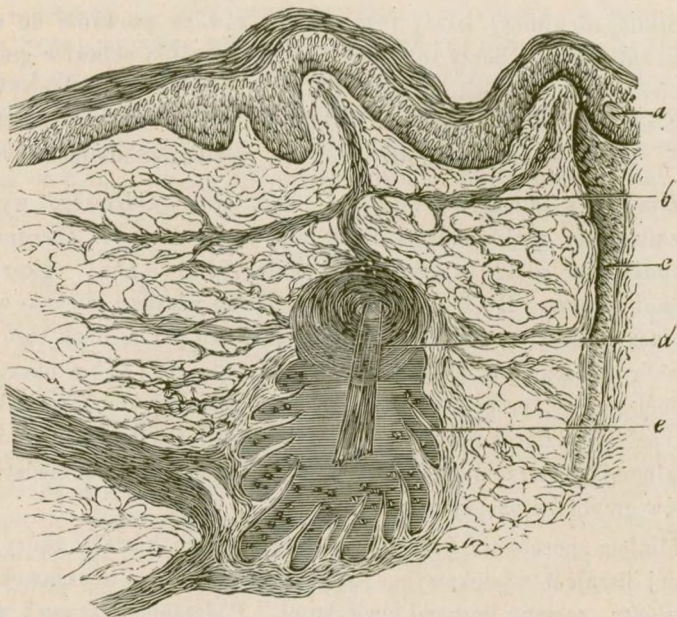

*a* Rozszerzony kanał wyprowadzający gruczołu potowego. *b* Rozszerzone naczynia otoczone nowo-powstałymi komórkami, *c* komórki we wnętrzu przewodu gruczołu potowego, *d* włos, *e* rozszerzona torebka włosowa z mięśniami.