Fig. 11.



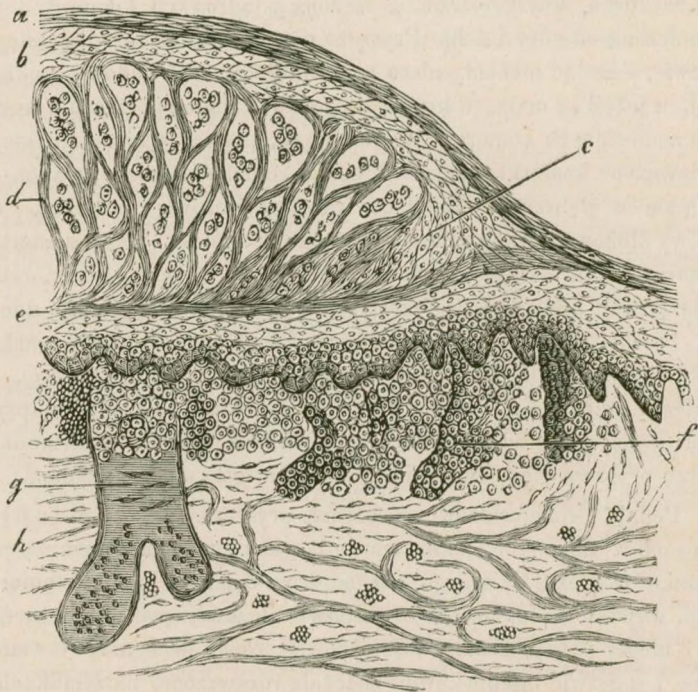

Prostopadłe przecięcie połowy pryszczu ospy. Wedle A u s p i t z a, powiększenie 250 razy. *a* Stary naskórek, *b* Rete Malpighi i otoczka układu krokiewkowatego, *c* obrzękłe komórki dookoła krokievek, *d* układ krokiewkowaty zawierający komórki ropne, *e* nowowytworzony naskórek, *f* naczynia otoczone komórkami, *g* część gruczołu łojowego, *h* Corium.