Anatomia.

Skóra ludzka, organ dotyku i czucia, składa się: z naskórka *a* (fig. 1), właściwej tkanki skórnej (*Corium*) *d*, tkanki łącznej podskórnej *e*, z nerwów, naczyń, gruczołów potowych *g h*, gruczołów łojowych *l*, z włosami *k*, i z paznokci.

Fig. 1.



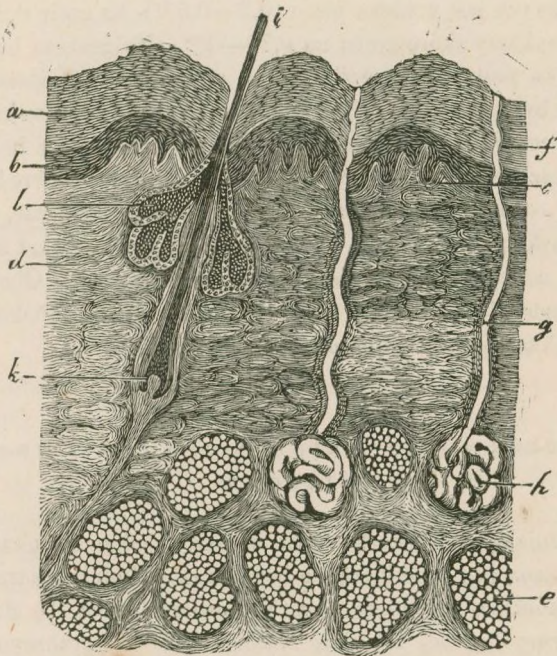

Szematyczne przecięcie zdrowej skóry. *a* Warstwa rogowa (*Epidermis*), *b* Sieć Malpighiego (warstwa śluzowa), *c* brodawki, *d* właściwa tkanka skóry *Corium*, *e* tkanka tłuszczowa (*panniculus adiposus*), *f* spiralnie zwinięty przewód gruczołu potowego, *g* część prosta tegoż przewodu, *h* kłębek gruczołu potowego, *i* włos, *k* cebulka włosowa, *l* gruczoł łojowy.