

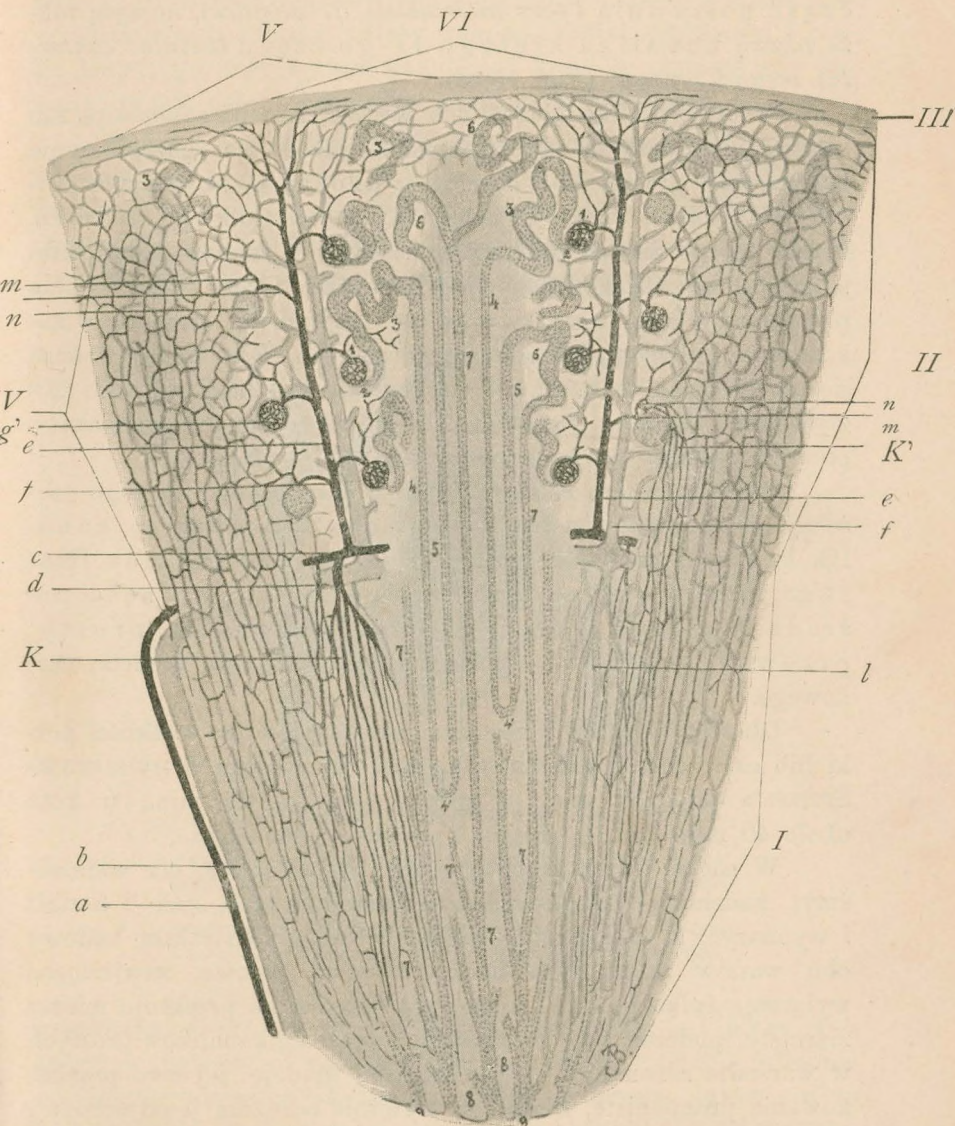


Fig. 150. Schemat układu kanalików moczowych i naczyń w nerce. I warstwa rdzenna; II warstwa korowa; III torebka włóknista; IV promień rdzenny; V piramida korowa (BERTIN'a); VI zrazik nerkowy (*lobulus*). 1 torebka (BOWMAN'a); 2 szyjka kanalik moczowego; 3 kanalik kręty (I-go rzędu); 4 ramie zstępujące petlicy HENLE'go; 4' petlica HENLE'go; 5 ramie wstępujące petlicy HENLE'go; 6 część pośrednia (kanalik kręty II-go rzędu); 7 kanalik prosty; 8 przewody brodawkowe; 9 otwory brodawkowe. a tętnica międzyczrazowa; b żyła międzyczrazowa; c tętnica łukowa; d żyła łukowa; e tętnica międzyczrazikowa; f żyła międzyczrazikowa; g ciałko nerkowe MALPIGHI'ego w torebce; g' ciałko MALPIGHI'ego przecięte z widocznym wewnątrz kłębkim nacyniowym; K tętniczki proste prawdziwe (*art. rectae verae*), K' tętniczki proste rzekome (*art. rectae spuriae*); m naczynie doprowadzające; n naczynie odprowadzające.