

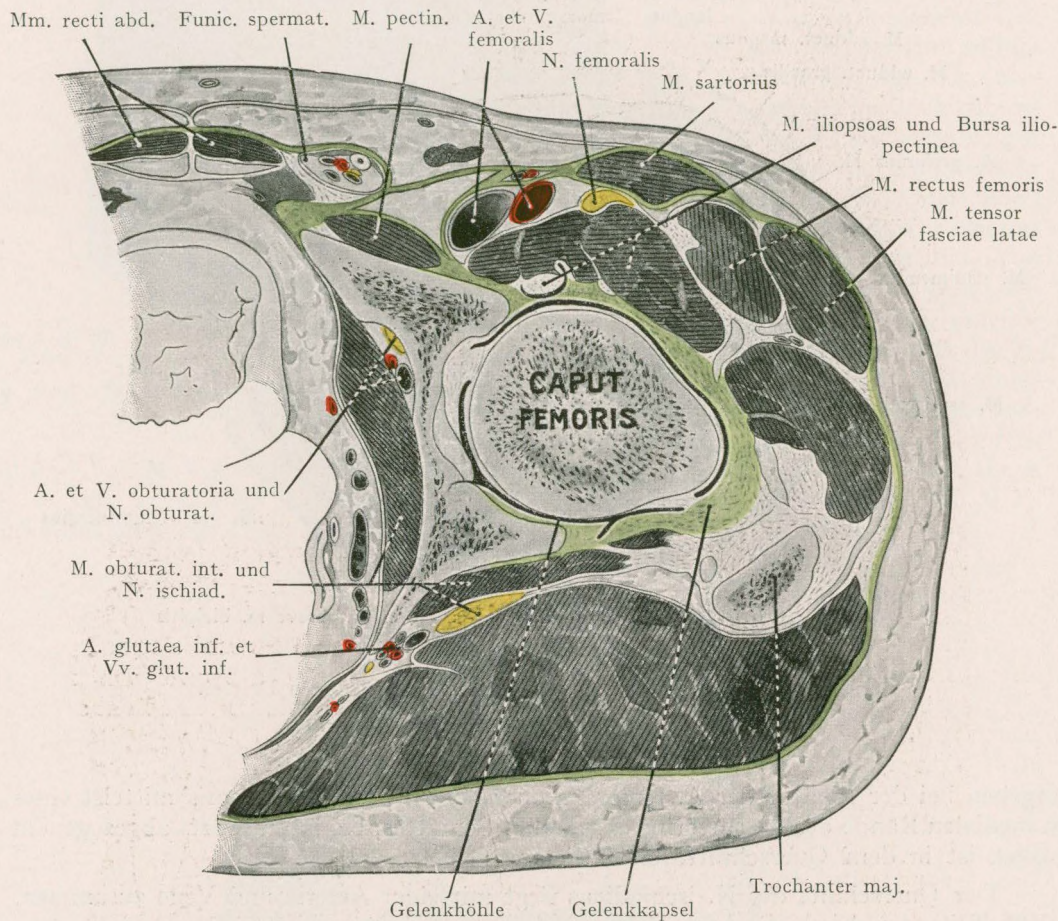


Fig. 625. Horizontalschnitt durch die rechte Beckenhälfte in der Höhe des Caput femoris.
Nach Braune.