Rys. 84.
Normalna klatka piersiowa
kobiety.
(Wenus z Milosa).



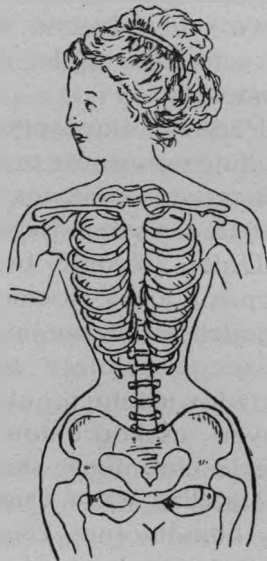

Rys. 85.
Zniekształcona klatka piersio-
wa kobiety wskutek noszenia
gorsetu.